

Galería Fotográfica

Victor Alberto Soto Cáceres^{1,a}

Paciente femenina de 12 años de edad con diagnóstico de Osteosarcoma con úlceras necróticas infectadas en muslo anterior izquierdo, con ingresos al Hospital Regional Lambayeque. Fallece con metástasis a pulmón y sepsis.



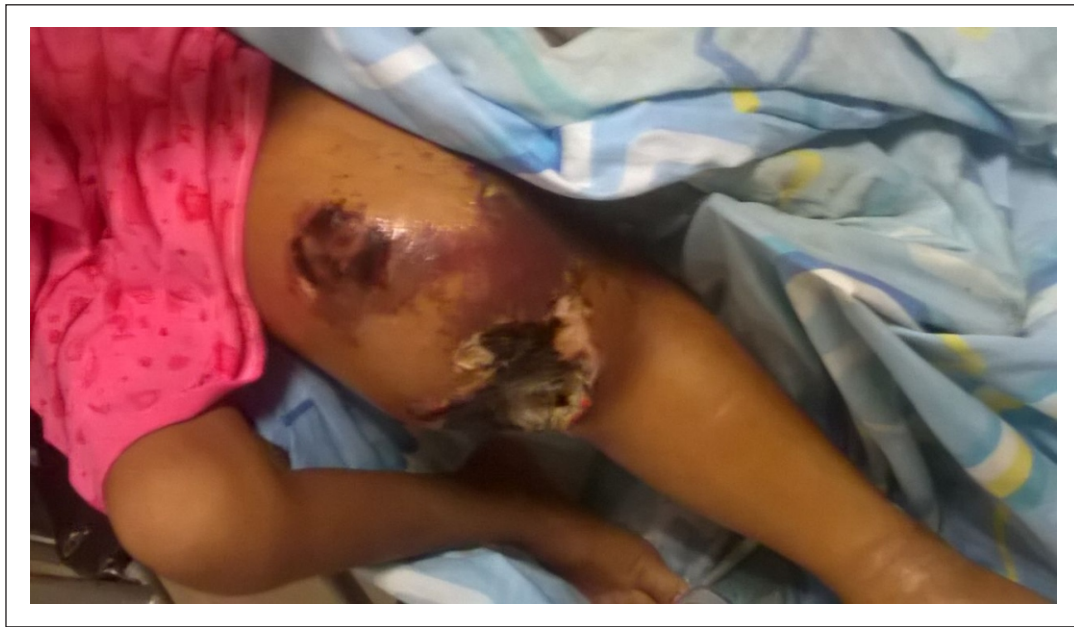

¹ Médico especialista en medicina interna y epidemiología, Magister en Salud Comunitaria y Doctor en Medicina.

^a Profesor Principal Facultad de Medicina Humana UNPRG, Ciencias de la Salud Universidad Particular de Chiclayo y Facultad Medicina Universidad San Martín de Porres Filial Norte.

Correspondencia: Víctor Alberto Soto Cáceres. Correo: vsotocaceres@yahoo.es